

第167回日本神経学会東海北陸地方会 プログラム抄録集

日 時：2023年11月18日(土) 午前9時45分から

受付開始：午前9時15分から

会 場：福井県国際交流会館

受 付：B 1 F ホワイエ

A 会 場：B 1 F 多目的ホール

B 会 場：2 F 第1・2会議室

展示会場：2 F ロビー

福井市宝永3丁目1-1

TEL 0776-28-8800

会長：濱野 忠則

福井大学医学部附属病院 脳神経内科長 診療教授

交通案内図

会場：福井県国際交流会館

〒910-0004 福井市宝永3丁目1-1

TEL：0776-28-8800

交通のご案内（会場までのアクセス）



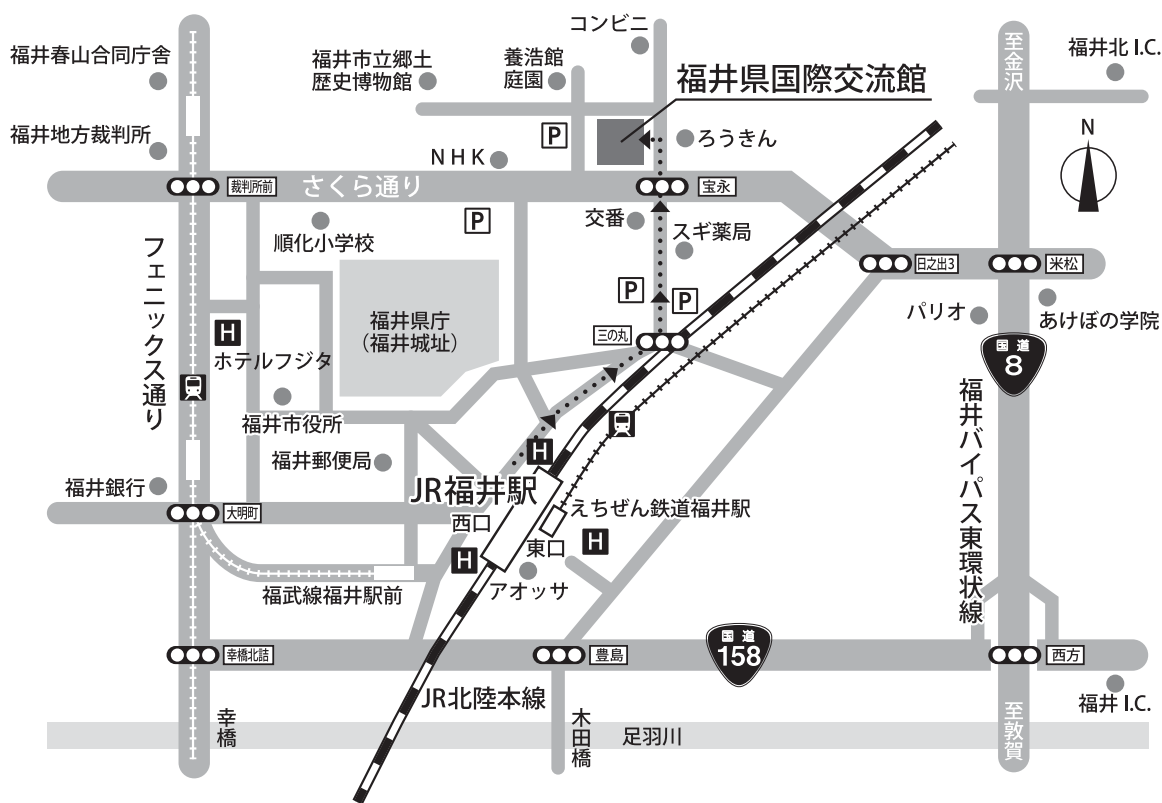

会場へは

【徒歩の場合】 JR 福井駅から約 10 分（タクシーをご利用の場合約 5 分）

【お車の場合】 福井 IC または福井北 IC から約 20 分

会場には学会専用駐車場はございませんので、周辺の有料駐車場をご利用ください。駐車料金は利用者のご負担となります。ご了承ください。
会館隣の北陸労働金庫（ろうきん）様専用の駐車場にはおとめにならないようお願いします。

会場案内図

福井県国際交流会館

受 付：B 1 F ホワイエ
 A 会 場：B 1 F 多目的ホール
 B 会 場：2 F 第1・2会議室
 世話人会：2 F 第3会議室
 展示会場：2 F ロビー



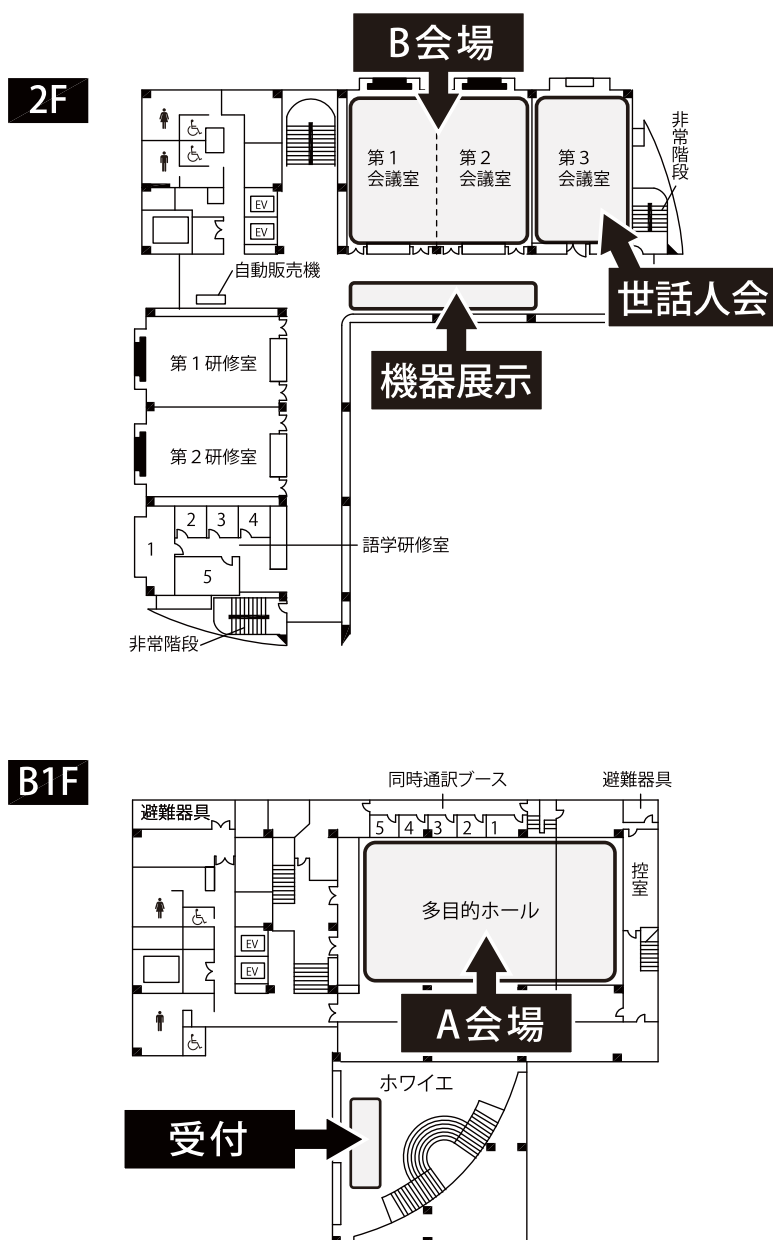

〈参加者へのお知らせ〉

参加者の方は地方会運営費（会場費）として1,000円、発表者の方は抄録掲載料として発表者1名につき100円を参加受付にてお支払いください。

医学部学生は、参加費無料といたします。

なお、日本神経学会学生会員登録は必須ではありませんが推奨いたします。

〈発表者へのお知らせ〉

- 1) 後抄録については、演題応募の際に地方会抄録冊子用としてご提出頂いた抄録を学会誌掲載用の後抄録原稿として学会誌編集委員会へ提出いたしますので、プリントアウトしたものを学会当日にご提出頂く必要はございません。抄録に訂正がある場合は、ご提出頂いたWord文書に演題番号をご記入の上、本会終了後2週間以内に運営事務局までメール添付にてお送りください。抄録に訂正がない場合は、改めて抄録をお送り頂く必要はございません。
- 2) 1題の発表時間は6分、討論時間は2分（計8分）です。時間を厳守してください。
- 3) 下記の要領にて発表の準備をお願いいたします。
 - ①各会場にはWindows10のパソコンをご用意しております。
 - ②対応アプリケーションはWindows 版PowerPoint2019です。発表者ツールは使用できません。操作は演台にてご自身で行ってください。Macintoshで作成されたデータには対応できません。フォントは文字化け、レイアウトのくずれを防ぐため標準的なフォントをご使用ください。
 - ③データはUSBメモリーに保存してPC受付にお持ちください。PC受付では、設置のパソコンにコピーして正常に再生されることをご確認ください。
 - ④Macintoshでデータを作成された場合は、PC本体をお持ち頂くか、必ずWindowsでの動作を確認したデータをお持ちください。
また、PC本体をお持ち込みの場合には、ディスプレイアダプタと電源ケーブルをご持参ください。
 - ⑤当日は、ご発表時間の30分前までにPC受付にてデータを確認してください。
 - ⑥DVD等の動画再生はできません。

〈データ作成時の注意点〉

1) 動画について

動画データを使用の際は、同じフォルダに動画データを入れてください。下記ソフトで再生可能であるデータに限定させていただきますが、PCをお持ち込み頂くことを推奨いたします。

〈動画再生使用ソフト〉

Windows Media Player、Quick Time Player

2) 画像について

Windowsで画像の貼り込みを行う場合、ファイル形式はビットマップ化されたものをご使用ください。画像をPowerPointに貼り付ける際はJPEG、BMP 形式をご使用ください。Macintosh のPICT形式は使用しないでください。

3) グラフの作成について

グラフの作成はPowerPoint 標準機能かエクセルのグラフをご使用ください。これ以外のソフトで作成した場合は上記2) と同じ画像形式に書き出したグラフデータを貼り込んでください。

4) ウィルスについて

メディアを介したウイルス感染の事例がありますので、必ず最新のウイルス駆除ソフトでチェックしてください。

5) データについて

ご発表データは、ファイル名を「演題番号と氏名（例. 32 神経 太郎）」として、PC受付にてご登録をお願いいたします。ご発表のデータはPC 受付と会場のパソコンに一時保存いたしますが、これらのデータは地方会終了後、責任をもって破棄いたします。

6) 利益相反（COI）状態開示について

筆頭発表者は、発表内容に関係する企業・組織や団体との過去1年間のCOI 状態の有無を下記の例を参照頂き、発表の際に発表スライドの最初に記載する方法で開示してください。

(様式4-A)

(様式4-A)	口頭発表におけるCOI状態の開示 申告すべきCOI状態がない場合
日本神経学会 COI開示	
筆頭発表者名: ○○ ○○ 所属(機関(企業含む)・教室/診療科)・職名: ○○○○	
演題発表に関連し、開示すべきCOI関係にある企業などは ありません。	

(様式4-B)

(様式4-B)	申告すべきCOI状態がある場合
日本神経学会 COI開示	
筆頭発表者名: ○○ ○○ 所属(機関(企業含む)・教室/診療科)・職名: ○○○○	
演題発表に関連し、開示すべきCOI関係にある企業などとして、	
①顧問:	なし
②株主・利益:	なし
③特許使用料:	なし
④講演料:	なし
⑤原稿料:	なし
⑥受託研究・共同研究費:	○〇製薬
⑦薬学寄付金:	○〇製薬
⑧寄付講座所属:	あり(○〇製薬)
⑨贈答品などの報酬:	なし

COIに関する運用指針は、日本神経学会ホームページに掲載しております。上記様式のパワーポイントデータも用意しておりますので、ご利用ください。

<https://www.neurology-jp.org/gaiyo/kaisoku.html>

A 会 場

セッション	所 属	演者名	演 題 名
9:45~10:33	A-1	座長：渡邊はつき（日本赤十字社愛知医療センター名古屋第一病院 脳神経内科）	
1. 石川県立中央病院 脳神経内科	朝川美和子	Pseudoperipheral palsyを呈した皮質下脳出血の1例	
2. 中部ろうさい病院 総合内科	澤田 直輝	Numb chin 症候群を呈した中心後回梗塞の1例	
3. 日本赤十字社愛知医療センター名古屋第二病院 脳神経内科	齋藤 洋哉	脳血管造影検査で診断し得た円蓋部硬膜動静脈瘻の1例	
4. 大隈病院 脳神経内科	水野 秀紀	外眼筋腫脹が特徴的だった頸動脈海綿静脈洞瘻の1例	
5. 日本赤十字社愛知医療センター名古屋第二病院 脳神経内科	山田 健太	血栓画像の推移を追えた鉄欠乏性貧血による脳静脈洞血栓症の1例	
6. 日本赤十字社愛知医療センター名古屋第一病院 脳神経内科	長谷川智哉	急性症候性発作で発症し、重度の高次脳機能障害を呈した左後大脳動脈血栓症の一例	
10:40~11:28	A-2	座長：水野 将行（名古屋市立大学 脳神経内科）	
7. 福井県済生会病院 脳神経内科	井上 穂香	関節リウマチで発症し、強皮症腎クリーゼによる脳幹型PRES (posterior reversible encephalopathy syndrome)を生じたoverlap syndromeの一例	
8. 名古屋市立大 脳神経内科	佐藤 豊大	片側性の大脳病変を呈したPRESの一例	
9. 静岡赤十字病院 脳神経内科	篠原 慶	妊娠中断により良好な経過をたどった可逆性脳血管攣縮症候群（RCVS）による脳梗塞の1例	
10. 聖隷浜松病院 神経内科	鬼頭 尚也	くも膜下出血を契機とした可逆性脳血管攣縮症候群の一例	
11. 名古屋掖済会病院 脳神経内科	安井 健友	特発性血小板減少性紫斑病に抗リン脂質抗体症候群を合併し脳梗塞を来した一例	
12. 市立伊勢総合病院 脳神経内科	萩原 莉花	左肺癌術後に生じた肺静脈断端内血栓による脳塞栓症の一例	
11:35~12:15	A-3	座長：池田 篤平（金沢大学 脳神経内科）	
13. NHO北陸病院 脳神経内科	小竹 泰子	パーキンソン病から診断が変更された2症例の検討	
14. NHO東名古屋病院 脳神経内科	片山 泰司	気道狭窄による呼吸不全を合併した認知症を伴うパーキンソン病4例の検討	
15. 三重大 脳神経内科	大久保崇伸	COVID-19感染後に内頸動脈解離を発症したパーキンソン病の一例	
16. 岐阜大学大学院医学系研究科脳神経内科学分野	森 泰子	Cerebellar ataxia with neuropathy and vestibular areflexia syndrome (CANVAS) との鑑別を要したSCA27Bの1例	
17. 福井総合病院 リハビリテーション科	三橋 史穂	両側前障無形成を伴った橋小脳低形成症の1剖検例	
ランチョンセミナーA			
12:30~13:00	講演1「MS・NMOSD診療ガイドライン2023活用のポイント ～MSの側面から～」		
	座長：濱野 忠則（福井大学医学部附属病院 脳神経内科科長 診療教授）		
	演者：大橋 高志（鎌ヶ谷総合病院 脳神経内科 部長／神経難病医療センター 副センター長）		
13:00~13:30	講演2「MS・NMOSD診療ガイドライン2023活用のポイント ～NMOSDの側面から～」		
	座長：中辻 裕司（富山大学 学術研究部医学系 脳神経内科 教授）		
	演者：清水 優子（東京女子医科大学 医療安全科（脳神経内科兼務）教授）		
共催：中外製薬株式会社・ノバルティス ファーマ株式会社			
13:30~14:00	世話人会		
14:10~14:58	A-4	座長：佐藤慶史郎（聖隷浜松病院 脳神経内科）	
18. 静岡赤十字病院 脳神経内科	齊藤 喬	出産後のアデノウイルス髄膜炎を契機にミエリンオリゴデンドロサイト糖蛋白質抗体関連疾患（MOGAD）を発症した1例	
19. 聖隷浜松病院 神経内科	道下 裕子	MOG抗体陽性脳炎を合併したSturge-Weber症候群の1例	
20. 公立陶生病院 脳神経内科	柴田 尚輝	抗IA-2抗体陽性の1型糖尿病患者に生じた抗MOG抗体関連疾患の一例	
21. 金沢医大 脳神経内科	内田 信彰	EBウイルス初感染後に発症したMOG抗体陽性大脳皮質脳炎の1例	
22. 富山大 脳神経内科（富山大学附属病院 脳神経内科）	渋谷 涼子	MRI FLAIRでの皮質下低信号から早期に疑い得た抗myelin oligodendrocyte glycoprotein (MOG) 抗体関連皮質脳炎の1例	
23. 藤田医大 脳神経内科	河野 洋介	抗MOG抗体陽性tumefactive multiple sclerosisの臨床診断例	
15:05~15:45	A-5	座長：榎本 崇一（福井大学 脳神経内科）	
24. 名古屋掖済会病院 脳神経内科	近藤 光	ステロイドパルス療法が著効した抗NMDA受容体抗体、抗MOG抗体陽性の自己免疫性脳炎の1例	
25. 金沢大学 脳神経内科	清水 愛	多彩な言語機能回復過程を確認しえた抗NMDA受容体脳炎の一例	
26. トヨタ記念病院 脳神経内科	田中 章喜	尾状核梗塞と鑑別を要した抗LGI-1抗体陽性辺縁系脳炎の一例	
27. 聖隷浜松病院 神経内科	土田 彬博	発熱後に傾倒とミオクロームスを来した自己免疫性GFAPアストロサイトパチーの一例	
28. 中村病院 脳神経内科	勝木 歩	自己免疫性GFAPアストロサイトパチーの3例	
15:50~16:30	A-6	座長：木村 正剛（NHO鈴鹿病院 脳神経内科）	
29. 公立陶生病院 脳神経内科	奥田 佳介	長期にわたる左上肢筋萎縮から多関節性筋萎縮症が判明した1例	
30. 浜松医療センター 脳神経内科	小田 凌平	抗ARS抗体症候群を合併した筋萎縮性側索硬化症の一例	
31. 豊田厚生病院 脳神経内科	加納 夏実	呼吸筋麻痺を主症状として呼吸不全で死亡したTDP43病理を伴う筋萎縮性側索硬化症の1剖検例	
32. NHO鈴鹿病院 脳神経内科	木村 正剛	NIPPVを選択した筋萎縮性側索硬化症の2例	
33. 豊橋市民病院 脳神経内科	加藤 優弥	坂道歩行困難で発症した球脊髄性筋萎縮症(SBMA)の1剖検例	

B 会 場

セッション	所 属	演者名	演 題 名
9：45～10：33	B-1	座長：上野亜佐子（福井県済生会病院 脳神経内科）	
34.	福井県済生会病院 脳神経内科	臼井宏二郎	上部消化管術後遅発性にVitamin B1欠乏症による多彩な症状をきたした2例
35.	福井総合病院 リハビリテーション科	高久 直子	末梢神経障害を呈した多腺性自己免疫症候群(APS)の一例
36.	名古屋市立大学医学部附属西部医療センター 脳神経内科	山田 剛平	手足の共同運動がみられたフェニトイン中毒の一例
37.	日本赤十字社愛知医療センター名古屋第一病院 脳神経内科	片岡真由美	就寝中の舌咬傷を繰り返され、長時間ビデオ脳波で発作を確認できた睡眠てんかんの1例
38.	名古屋市立大学医学部附属東部医療センター 脳神経内科	磯野 裕司	両側横静脈洞に腫大したクモ膜顆粒を認めた特発性頭蓋内圧亢進症の一例
39.	刈谷豊田総合病院 脳神経内科	林 直毅	不随意運動で発症しⅡ型呼吸不全を呈した高齢発症MERRFの一例
10：40～11：20	B-2	座長：野田 成哉（NHO鈴鹿病院 脳神経内科）	
40.	富士市立中央病院 脳神経内科	中川 裕亮	全身性エリテマトーデス加療中に慢性炎症性脱髄性多発神経炎を合併した1例
41.	名古屋大 脳神経内科	伊藤 翔太	finger drop signに嚥下・構音障害を合併したギラン・バレー症候群の一例
42.	市立四日市病院 脳神経内科	西村 翔平	高度な起立性低血圧症を認めたALアミロイドーシスの2例
43.	富山市民病院 脳神経内科	水橋茉莉絵	呼吸不全で救急搬送された未診断の抗MuSK抗体陽性全身型重症筋無力症クリーゼの一例
44.	トヨタ記念病院 脳神経内科	伊藤 悠祐	コリンエステラーゼ阻害薬で症状改善が得られ、重症筋無力症の合併も考えられたLEMSの1例
11：25～12：05	B-3	座長：島 さゆり（藤田医科大学 脳神経内科）	
45.	福井大学医学部附属病院 脳神経内科	堀内 裕介	重症筋無力症を合併せず抗横紋筋抗体陽性であった筋炎の1例
46.	藤田医科大学 脳神経内科	中野 頌子	ランバート・イートン症候群に抗TIF1-γ抗体陽性筋炎を合併した一例
47.	名古屋大学 脳神経内科	森田 萌丹	心筋障害が先行し体幹筋優位の筋萎縮を認めた抗ミトコンドリアM2抗体陽性ミオパチーの2例
48.	刈谷豊田総合病院 脳神経内科	西口 卓志	抗ミトコンドリアM2抗体陽性筋炎の治療中に心筋炎を生じた一例
49.	福井大学医学部附属病院 脳神経内科	眞田采也加	抗ミトコンドリアM2抗体陽性筋炎のMRI所見の特徴
ランチョンセミナーB			
12：30～13：00	講演1「当院におけるエフガルチギモドの使用経験」		
	座長：高野誠一郎（福井赤十字病院 副院長）		
	演者：丹羽 淳一（愛知医科大学 内科学講座神経内科学・脳卒中センター 特任教授）		
13：00～13：30	講演2「神経筋接合部で何が起きているか？：重症筋無力症を「自己抗体」から捉える」		
	座長：永田美和子（社会医療法人財団中村病院 副院長 脳神経内科部長）		
	演者：中根 俊成（富山大学 学術研究部医学系 脳神経内科 准教授）		
共催：アルジェニクスジャパン株式会社			
13：30～14：00	世話人会		
14：10～14：50	B-4	座長：丹羽 央佳（刈谷豊田総合病院 脳神経内科）	
50.	金沢医療センター 脳神経内科	坂尻 顕一	PETが診断に有用だった神経サルコイドーシスの1例
51.	刈谷豊田総合病院 脳神経内科	柴野 莉香	肥厚性硬膜炎により頸髄症をきたした1例
52.	市立四日市病院 脳神経内科	岩出 展行	抗内因子抗体など複数の自己抗体が陽性であった視神経脊髄炎の一例
53.	聖隷浜松病院 神経内科	安藤 知秀	Tumefactive demyelinationを呈したコロナワクチン接種後の急性散在性脳脊髄炎
54.	富山県厚生農業協同組合連合会高岡病院 脳神経内科	吉延 貴弘	MEFV遺伝子変異を伴う神経Sweet病によるMollaret髄膜炎をきたしたと考えられた1例
14：55～15：35	B-5	座長：荒木 周（日本赤十字社愛知医療センター名古屋第二病院 脳神経内科）	
55.	一宮市立市民病院 脳神経内科	伊藤 理樹	初回感染治癒6週間後に再発をきたしたCampylobacter fetus髄膜炎の1例
56.	名古屋大 神経内科	小原 一輝	原発不明がんの全身多発転移が疑われた肺外結核・結核性髄膜炎の一例
57.	日本赤十字社愛知医療センター名古屋第二病院 脳神経内科	布施鈎史郎	Respiratory-syncytial virus髄膜炎を疑った1例
58.	聖隷浜松病院 神経内科	山橋 弘靖	眼窩先端部アスペルギルス症に破裂脳動脈瘤を合併した一例
59.	豊田厚生病院 脳神経内科	市川 慶	劇症の経過を呈し死亡に至ったStreptococcus intermediusによる多発脳膿瘍の1例
15：40～16：28	B-6	座長：林 広美（福井総合病院 リハビリテーション科）	
60.	済生会明和病院 脳神経内科	高橋 雄	再発を繰り返した脳アミロイド血管症関連炎症の1例
61.	福井総合クリニック リハ科	林 広美	コリンエステラーゼ阻害薬服用中のアルツハイマー病患者の食欲の検討
62.	日本赤十字社愛知医療センター名古屋第二病院 脳神経内科	柳澤 哲朗	ドネペジルが著効したレビー小体型認知症の1例
63.	藤田神経内科病院 神経内科	藤田 祐之	メマンチンにより睡眠相後退がみられたハンチントン病の1例
64.	福井大学医学部附属病院 脳神経内科	山田 継太	非けいれん性てんかん重積状態との鑑別に難渋したCreutzfeldt-Jakob病(CJD)の1例
65.	福井県立病院 脳神経内科	柏原 健伸	てんかん重積で発症し、高次脳機能障害が遷延した橋本脳症の一例

本冊子内の所属の略及び表記、氏名の表記の統一等は会長判断で行いました。

A 会場

A-1 9:45~10:33 座長：日本赤十字社愛知医療センター名古屋第一病院 脳神経内科
渡邊はづき

1. Pseudoperipheral palsyを呈した皮質下脳出血の1例

石川県立中央病院 脳神経内科：朝川美和子（あさかわ みわこ）
鍛冶 稔、松本 泰子、山口 和由

2. Numb chin 症候群を呈した中心後回梗塞の1例

中部ろうさい病院 総合内科：澤田 直輝（さわだ なおき）

3. 脳血管造影検査で診断し得た円蓋部硬膜動静脈瘻の1例

日本赤十字社愛知医療センター名古屋第二病院
脳神経内科：齋藤 洋哉（さいとう ひろや）
布施絢史郎、荒木 周、両角 佐織、安井 敬三
同 脳神経外科：渡邊 亨、塚田 哲也

4. 外眼筋腫脹が特徴的だった頸動脈海綿静脈洞瘻の1例

大隈病院 脳神経内科：水野 秀紀（みずの ひでき）
山田 研策、越前 康明、中野 智伸、牧 美奈
同 脳神経外科：川村 康博、真砂 敦夫
眼科三宅病院 眼科：前久保知行

5. 血栓画像の推移を追えた鉄欠乏性貧血による脳静脈洞血栓症の1例

日本赤十字社愛知医療センター名古屋第二病院
脳神経内科：山田 健太（やまだ けんた）
浅野 剛平、荒木 周、両角 佐織、安井 敬三

6. 急性症候性発作で発症し、重度の高次脳機能障害を呈した左後大脳動脈塞栓症の一例

日本赤十字社愛知医療センター名古屋第一病院
脳神経内科：長谷川智哉（はせがわ ともや）
安藤 孝志、渡邊はづき、後藤 洋二

7. 関節リウマチで発症し、強皮症腎クリーゼによる脳幹型PRES (posterior reversible encephalopathy syndrome) を生じたoverlap syndromeの一例

福井県済生会病院 脳神経内科：井上 穂香 (いのうえ ほのか)

山口 智久、勝木 歩、上野亜佐子

同 腎臓内科：五十嵐一彦、上川 康貴

8. 片側性的大脑病変を呈したPRESの一例

名古屋市立大 脳神経内科：佐藤 豊大 (さとう とよひろ)

井上 裕康、間所 佑太、水野 将行、川嶋 将司、

大喜多賢治、松川 則之

9. 妊娠中断により良好な経過をたどった可逆性脳血管攣縮症候群 (RCVS) による脳梗塞の1例

静岡赤十字病院 脳神経内科：篠原 慶 (しのはら けい)

永岡茉莉奈、神村 純、齊藤 喬、守屋 麻美、

八木 宣泰、鈴木理恵子、小西 高志、今井 昇、

芹澤 正博

同 産婦人科：平松真生子、佐々木貴充

10. くも膜下出血を契機とした可逆性脳血管攣縮症候群の一例

聖隷浜松病院 神経内科：鬼頭 尚也 (きとう なおや)

石井 辰仁、柳澤 輝一、杉江 藍、齋藤 拓也、

本間 一成、近土 善行、佐藤慶史郎、内山 剛、

大橋 寿彦

11. 特発性血小板減少性紫斑病に抗リン脂質抗体症候群を合併し脳梗塞を来した一例

名古屋掖済会病院 脳神経内科：安井 健友 (やすい けんゆう)

近藤 光、吉田 賢治、竹村 直晃、細山 幸子、

加賀 友継、馬淵 直紀

増子記念病院：竹内 有子

12. 左肺癌術後に生じた肺静脈断端内血栓による脳塞栓症の一例

市立伊勢総合病院 脳神経内科：萩原 莉花 (はぎはら りか)

松本 勝久

伊勢赤十字病院 脳神経内科：萩原 莉花、谷口 彰

A-3 11:35~12:15

座長：金沢大学 脳神経内科

池田 篤平

13. パーキンソン病から診断が変更された2症例の検討

NHO北陸病院 脳神経内科：小竹 泰子（おだけ やすこ）

吉田 光宏

南砺市民病院 内科：山本 真守

14. 気道狭窄による呼吸不全を合併した認知症を伴うパーキンソン病4例の検討

NHO東名古屋病院 脳神経内科：片山 泰司（かたやま たいじ）

奥田 聡、犬飼 晃、饗場 郁子、齋藤由扶子、

横川 ゆき、見城 昌邦、橋本 里奈、佐藤 実咲、

村尾 厚徳

15. COVID-19感染後に内頸動脈解離を発症したパーキンソン病の一例

三重大 脳神経内科：大久保崇伸（おおくぼ たかのぶ）

石川 英洋、松浦 慶太、田村 麻子、新堂 晃大

16. Cerebellar ataxia with neuropathy and vestibular areflexia syndrome (CANVAS) との鑑別を要したSCA27Bの1例

岐阜大学大学院医学系研究科

脳神経内科学分野：森 泰子（もり やすこ）

國枝顕二郎、東田 和博、木村 暁夫、下畑 享良

敦賀市立看護大 看護学科：林 祐一

横浜市立大附属病院 遺伝子診療科：宮武 聡子

横浜市立大 医学研究科遺伝学教室：興水江里子、松本 直通

17. 両側前障無形成を伴った橋小脳低形成症の1剖検例

福井総合病院 リハビリテーション科：三橋 史穂（みつはし しほ）

林 幸司、高久 直子、佐藤万美子、三浦 豊章、

林 広美、林 浩嗣、小林 康孝

18. 出産後のアデノウイルス髄膜炎を契機にミエリンオリゴデンドロサイト糖蛋白質抗体関連疾患(MOGAD)を発症した1例

静岡赤十字病院 脳神経内科：齊藤 喬（さいとう たかし）

鈴木理恵子、永岡茉莉奈、神村 純、篠原 慶、
守屋 麻美、八木 宣泰、小西 高志、今井 昇、
芹澤 正博

静岡市立清水病院 神経内科：伊藤 敦史

19. MOG抗体陽性脳炎を合併したSturge-Weber症候群の1例

聖隷浜松病院 神経内科：道下 裕子（みちした ゆうこ）

齋藤 拓也、柳澤 輝一、杉江 藍、石井 辰仁、
本間 一成、近土 善行、佐藤慶史郎、内山 剛、
大橋 寿彦

20. 抗IA-2抗体陽性の1型糖尿病患者に生じた抗MOG抗体関連疾患の一例

公立陶生病院 脳神経内科：柴田 尚輝（しばた なおき）

小栗 卓也、奥田 佳介、木村 理沙、宮武 仁志、
加藤 秀紀、湯浅 浩之

国立長寿医療研究センター 放射線診療部：櫻井 圭太

21. EBウイルス初感染後に発症したMOG抗体陽性大脳皮質脳炎の1例

金沢医大 脳神経内科：内田 信彰（うちだ のぶあき）

正島 由理、藤田 充世、中西 恵美、濱口 毅、
朝比奈正人

22. MRI FLAIRでの皮質下低信号から早期に疑い得た抗myelin oligodendrocyte glycoprotein (MOG) 抗体関連皮質性脳炎の1例

富山大 脳神経内科：渋谷 涼子（しぶや りょうこ）

野原 共恭、古田理佐子、田中 遼、温井 孝昌、
中根 俊成、中辻 裕司

23. 抗MOG抗体陽性tumefactive multiple sclerosisの臨床診断例

藤田医大 脳神経内科：河野 洋介（こうの ようすけ）

植田 晃広、水谷 泰彰、長尾龍之介、坂口 幹、
中野 頌子、野田宗太郎、島 さゆり、渡辺 宏久

24. ステロイドパルス療法が著効した抗NMDA受容体抗体，抗MOG抗体陽性の自己免疫性脳炎の1例
名古屋掖済会病院 脳神経内科：近藤 光（こんどう ひかり）
吉田 賢治、竹村 直晃、細山 幸子、加賀 友継、
馬淵 直紀
増子記念病院 脳神経内科：竹内 有子
愛知医大 脳神経内科：丹羽 淳一
25. 多彩な言語機能回復過程を確認しえた抗NMDA受容体脳炎の一例
金沢大学 脳神経内科：清水 愛（しみず あい）
松原慶太郎、島 綾乃、篠原もえ子、小野賢二郎
26. 尾状核梗塞と鑑別を要した抗LGI-1抗体陽性辺縁系脳炎の一例
トヨタ記念病院 脳神経内科：田中 章喜（たなか あきよし）
古田 恭寛、清水 貴洋、鈴木淳一郎、中井 紀嘉、
伊藤 泰広
27. 発熱後に傾眠とミオクローヌスを来した自己免疫性GFAPアストロサイトパチーの一例
聖隷浜松病院 神経内科：土田 彬博（つちだ あきひろ）
齋藤 拓也、柳澤 輝一、杉江 藍、石井 辰仁、
本間 一成、近土 善行、佐藤慶史郎、内山 剛、
大橋 寿彦
岐阜大学 脳神経内科：木村 暁夫、下畑 享良
28. 自己免疫性GFAPアストロサイトパチーの3例
中村病院 脳神経内科：勝木 歩（かつき あゆむ）
神澤 朋子、永田美和子
福井大 脳神経内科：白藤 法道、濱野 忠則
岐阜大 脳神経内科：木村 暁夫、下畑 享良
津田クリニック：津田 雅之

29. 長期にわたる左上肢筋萎縮から多髄節性筋萎縮症が判明した一例

公立陶生病院 脳神経内科：奥田 佳介（おくだ けいすけ）

柴田 尚輝、木村 理沙、宮武 仁志、小栗 卓也、

加藤 秀紀、湯浅 浩之

国立長寿医療研究センター 放射線診療部：櫻井 圭太

30. 抗ARS抗体症候群を合併した筋萎縮性側索硬化症の一例

浜松医療センター 脳神経内科：小田 凌平（おだ りょうへい）

津幡 拓也、柳田 美晴、大竹 悠介、細井 泰志、

伊藤 充子

国立精神・神経医療研究センター：西野 一三

31. 呼吸筋麻痺を主症状とし呼吸不全で死亡したTDP43病理を伴う筋萎縮性側索硬化症の1剖検例

豊田厚生病院 脳神経内科：加納 夏実（かのう なつみ）

池田 昇平、市川 慶、大村 政人、高橋 美江、

富田 稔、服部 直樹

愛知医科大学 加齢医科学研究所：陸 雄一、岩崎 靖

32. NIPPVを選択した筋萎縮性側索硬化症の2例

NHO鈴鹿病院 脳神経内科：木村 正剛（きむら せいごう）

鬼頭 大志、平野 聡子、村上あゆ香、野田 成哉、

南山 誠、久留 聡

33. 坂道歩行困難で発症した球脊髄性筋萎縮症(SBMA)の1剖検例

豊橋市民病院 脳神経内科：加藤 優弥（かとう ゆうや）

竹中 宏幸、山本 宗隆、野崎 康伸、横井 孝政、

岩井 克成

さわらび会福祉村病院：橋詰 良夫

B会場

B-1 9:45~10:33

座長：福井県済生会病院 脳神経内科

上野亜佐子

34. 上部消化管術後遅発性にVitamin B1欠乏症による多彩な症状をきたした2例

福井県済生会病院 脳神経内科：臼井宏二郎（うすい こうじろう）

上野亜佐子、山口 智久

福井大学医学部附属病院 脳神経内科：佐々木宏仁、濱野 忠則

35. 末梢神経障害を呈した多腺性自己免疫症候群(APS)の一例

福井総合病院 リハビリテーション科：高久 直子（たかく なおこ）

佐藤万美子、林 幸司、三浦 豊章、林 広美、

林 浩嗣、小林 康孝

36. 手足の共同運動がみられたフェニトイン中毒の一例

名古屋市立大学医学部附属西部医療センター

脳神経内科：山田 剛平（やまだ ごうへい）

豊田 剛成、久野 智之、片田 栄一

37. 就寝中の舌咬傷を繰り返され、長時間ビデオ脳波で発作を確認できた睡眠てんかんの1例

日本赤十字社愛知医療センター名古屋第一病院

脳神経内科：片岡真由美（かたおか まゆみ）

安藤 孝志、渡邊はづき、後藤 洋二

同 脳神経外科：藤谷 繁

38. 両側横静脈洞に腫大したクモ膜顆粒を認めた特発性頭蓋内圧亢進症の一例

名古屋市立大学医学部附属東部医療センター

脳神経内科：磯野 裕司（いその ゆうじ）

柴田 治人、藤井 藍、下谷 直輝、北村 太郎、

多田 昌史、山田健太郎

39. 不随意運動で発症しⅡ型呼吸不全を呈した高齢発症MERRFの一例

刈谷豊田総合病院 脳神経内科：林 直毅（はやし なおき）

柴野 莉香、森川 遼、松尾 幸治、丹羽 央佳

名古屋大学 神経内科：野田 成哉、勝野 雅央

国立精神・神経医療研究センター：後藤 雄一、西野 一三

40. 全身性エリテマトーデス加療中に慢性炎症性脱髄性多発神経炎を合併した1例

富士市立中央病院 脳神経内科 : 中川 裕亮 (なかがわ ゆうすけ)

去川 裕基、高橋 麻葵、幕 昂大、河野 優

41. finger drop signに嚥下・構音障害を合併したギラン・バレー症候群の一例

名古屋大 脳神経内科 : 伊藤 翔太 (いとう しょうた)

横井 聡、坪井 崇、勝野 雅央

同 検査部 : 鈴木 将史

杏林大 脳神経内科 : 内堀 歩

42. 高度な起立性低血圧症を認めたALアミロイドーシスの2例

市立四日市病院 脳神経内科 : 西村 翔平 (にしむら しょうへい)

大山 哲弥、高阪 勇輔、早川 雄馬、浅田 純子、

岩出 展行、中西 浩隆

同 血液内科 : 宮下 博之

信州大学 医学部内科学第三教室 : 佐藤 充人

みたき総合病院 総合診療科 : 森 洋平

43. 呼吸不全で救急搬送された未診断の抗MuSK抗体陽性全身型重症筋無力症クリーゼの一例

富山市民病院 脳神経内科 : 水橋 茉里絵 (みずはし まりえ)

尾崎 太郎、三井 太一、高澤 秀平、松原慶太郎、

林 茂

富山大附属病院 脳神経内科 : 三井 太一

44. コリンエステラーゼ阻害薬で症状改善が得られ、重症筋無力症の合併も考えられたLEMSの1例

トヨタ記念病院 脳神経内科 : 伊藤 悠祐 (いとう ゆうすけ)

森川 遼、古田 恭寛、清水 貴洋、鈴木淳一郎、

中井 紀嘉、伊藤 泰広

45. 重症筋無力症を合併せず抗横紋筋抗体陽性であった筋炎の1例

福井大学医学部附属病院 脳神経内科：堀内 裕介（ほりうち ゆうすけ）
北崎 佑樹、井川 正道、佐々木宏仁、遠藤 芳徳、
榎本 崇一、山村 修、濱野 忠則

国立精神・神経医療研究センター

神経研究所疾病研究第一部：西野 一三

46. ランバート・イートン症候群に抗TIF1- γ 抗体陽性筋炎を合併した一例

藤田医科大 脳神経内科：中野 頌子（なかの しょうこ）
水谷 泰彰、長尾龍之介、坂口 幹、河野 洋介、
野田宗太郎、廣田 政古、島 さゆり、渡辺 宏久

47. 心筋障害が先行し体幹筋優位の筋萎縮を認めた抗ミトコンドリアM2抗体陽性ミオパチーの2例

名古屋大学 脳神経内科：森田 萌丹（もりた もえに）
平野 聡子、村上あゆ香、野田 成哉、山田普一郎、
井口 洋平、勝野 雅央

48. 抗ミトコンドリアM2抗体陽性筋炎の治療中に心筋炎を生じた一例

刈谷豊田総合病院 脳神経内科：西口 卓志、（にしぐち たかし）
林 直毅、柴野 莉香、森川 遼、松尾 幸治、
丹羽 央佳
同 循環器科：近藤 正樹

49. 抗ミトコンドリアM2抗体陽性筋炎の下肢筋MRI所見の特徴

福井大学医学部附属病院 脳神経内科：眞田采也加（さなだ さやか）
高久 直子、佐々木宏仁、堀内 裕介、臼井宏二郎、
山口 智久、北崎 佑樹、遠藤 芳徳、榎本 崇一、
井川 正道、山村 修、濱野 忠則
国立精神神経センター神経研究所：西野 一三

50. PETが診断に有用だった神経サルコイドーシスの1例

金沢医療センター 脳神経内科：坂尻 顕一（さかじり けんいち）
古川 裕
同 呼吸器内科：高戸 葉月
同 臨床検査科：黒瀬 望

51. 肥厚性硬膜炎により頸髄症をきたした一例

刈谷豊田総合病院 脳神経内科：柴野 莉香（しばの りか）
森川 遼、林 直毅、松尾 幸治、丹羽 央佳、
同 内科：河竹 弘貴

52. 抗内因子抗体など複数の自己抗体が陽性であった視神経脊髄炎の一例

市立四日市病院 脳神経内科：岩出 展行（いわで のぶゆき）
西村 翔平、大山 哲也、高阪 勇輔、早川 雄馬、
浅田 純子、中西 浩隆

53. Tumefactive demyelinationを呈したコロナワクチン接種後の急性散在性脳脊髄炎

聖隷浜松病院 神経内科：安藤 知秀（あんどう ともひで）
石井 辰仁、柳澤 輝一、杉江 藍、齋藤 拓也、
本間 一成、近土 善行、佐藤慶史郎、内山 剛、
大橋 寿彦
同 脳神経外科：稲永 親憲
同 病理診断科：大月 寛郎
新潟大学 病理学分野：清水 宏

54. MEFV遺伝子変異を伴う神経Sweet病によるMollaret髄膜炎をきたしたと考えられた1例

富山県厚生農業協同組合連合会高岡病院
脳神経内科：吉延 貴弘（よしのぶ たかひろ）
柳瀬 大亮

B-5 14:55~15:35 座長：日本赤十字社愛知医療センター名古屋第二病院 脳神経内科

荒木 周

55. 初回感染治癒6週間後に再発をきたしたCampylobacter fetus髄膜炎の1例

一宮市立市民病院 脳神経内科：伊藤 理樹（いとう さとく）

石原 佑次、伊藤 遥、野田 智子、田村 拓也、

伊藤 宏樹

56. 原発不明がんの全身多発転移が疑われた肺外結核・結核性髄膜脳炎の一例

名古屋大 神経内科：小原 一輝（おばら かずき）

森 悠、坪井 崇、勝野 雅央

県立多治見病院 神経内科：毛利 尚裕、高木伸之介、青木真一郎

57. Respiratory-syncytial virus髄膜脳炎を疑った1例

日本赤十字社愛知医療センター名古屋第二病院

脳神経内科：布施絢史郎（ふせ けんしろう）

荒木 周、両角 佐織、安井 敬三

58. 眼窩先端部アスペルギルス症に破裂脳動脈瘤を合併した一例

聖隷浜松病院 神経内科：山橋 弘靖（やまはし こうせい）

石井 辰仁、柳澤 輝一、杉江 藍、齋藤 拓也、

本間 一成、佐藤慶史郎、近土 善行、内山 剛、

大橋 寿彦

同 脳神経外科：稲永 親憲

静岡赤十字病院 脳神経内科：齊藤 喬

59. 劇症の経過を呈し死亡に至ったStreptococcus intermediusによる多発脳膿瘍の1例

豊田厚生病院 脳神経内科：市川 慶（いちかわ けい）

大村 政人、佐藤 萌美、武重万里子、池田 昇平、

高橋 美江、富田 稔、服部 直樹

60. 再発を繰り返した脳アミロイド血管症関連炎症の1例

済生会明和病院 脳神経内科：高橋 雄（たかはし ゆう）
富本 秀和

済生会松阪総合病院 脳神経内科：加藤奈津子、近藤 昌秀

61. コリンエステラーゼ阻害薬服用中のアルツハイマー病患者の食欲の検討

福井総合クリニック リハ科：林 広美（はやし ひろみ）

福井医療大 リハ学科：林 浩嗣、小林 康孝

中村病院：永田美和子

安川病院：安川 善博

福井大 脳神経内科：濱野 忠則

62. ドネペジルが著効したレビー小体型認知症の1例

日赤愛知医療センター名古屋第二病院

脳神経内科：柳澤 哲朗（やなぎさわ てつろう）

荒木 周、両角 佐織、安井 敬三

63. メマンチンにより睡眠相後退がみられたハンチントン病の1例

藤田神経内科病院 神経内科：藤田 祐之（ふじた ゆうし）

勝村 浩敏、古林 秀則、藤田 長久

64. 非けいれん性てんかん重積状態との鑑別に難渋したCreutzfeldt-Jakob病(CJD)の1例

福井大学医学部附属病院 脳神経内科：山田 継太（やまだ けいた）

佐々木宏仁、堀内 裕介、北崎 佑樹、遠藤 芳徳、

榎本 崇一、濱野忠則

65. てんかん重積で発症し、高次脳機能障害が遷延した橋本脳症の一例

福井県立病院 脳神経内科：柏原 健伸（かしはら たけのぶ）

谷口 優、浅野 礼、濱田 敏夫

福井大 脳神経内科：臼井宏二郎、北崎 佑樹、濱野 忠則

次回地方会のご案内

第168回日本神経学会東海北陸地方会

会 期：2024年3月9日（土）

会 場：名古屋国際会議場

会 長：小尾 智一

（静岡てんかん・神経医療センター）
